初診時単純X線写真

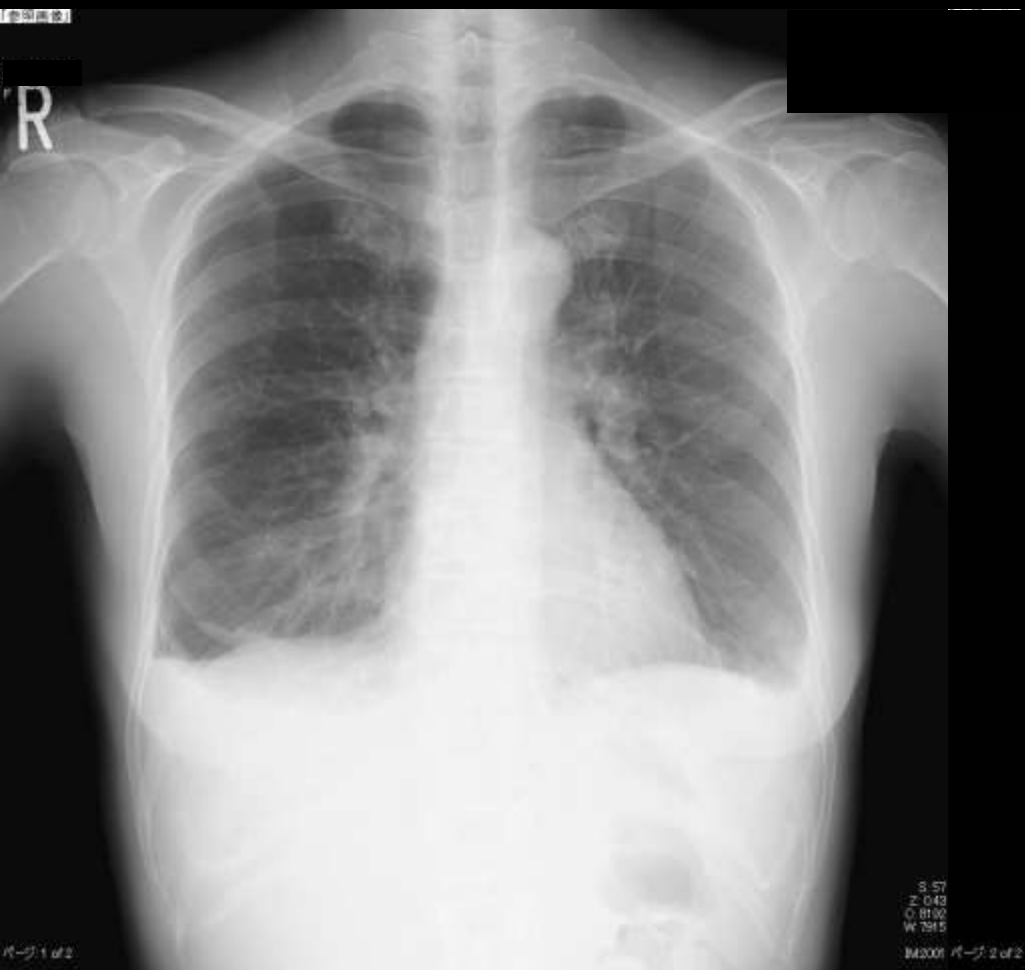

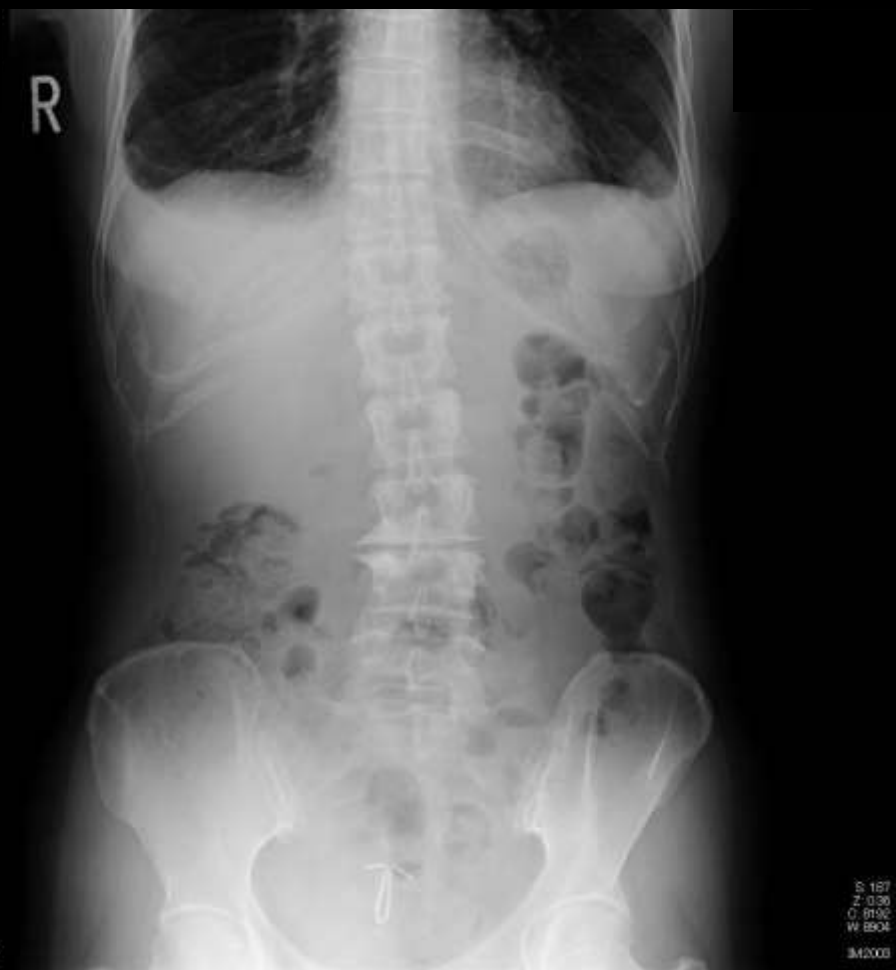

初診時CT(胸部, 横断像)

【参照画像】



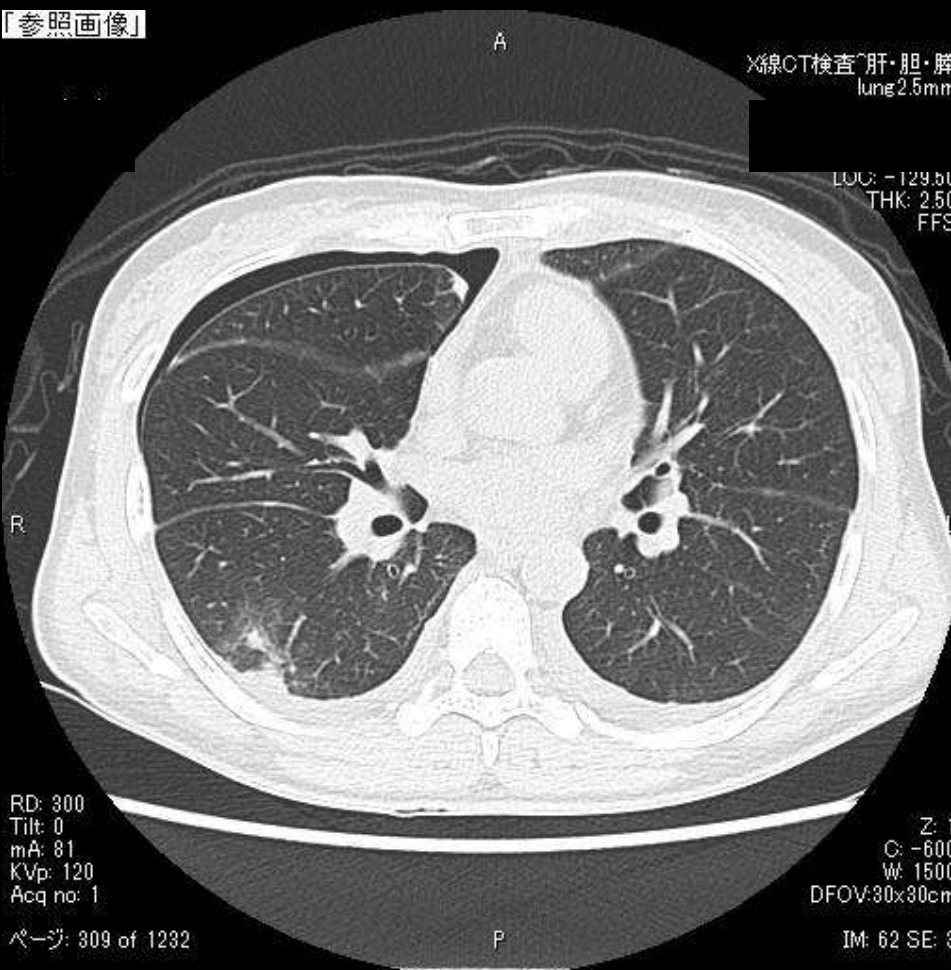

【参照画像】



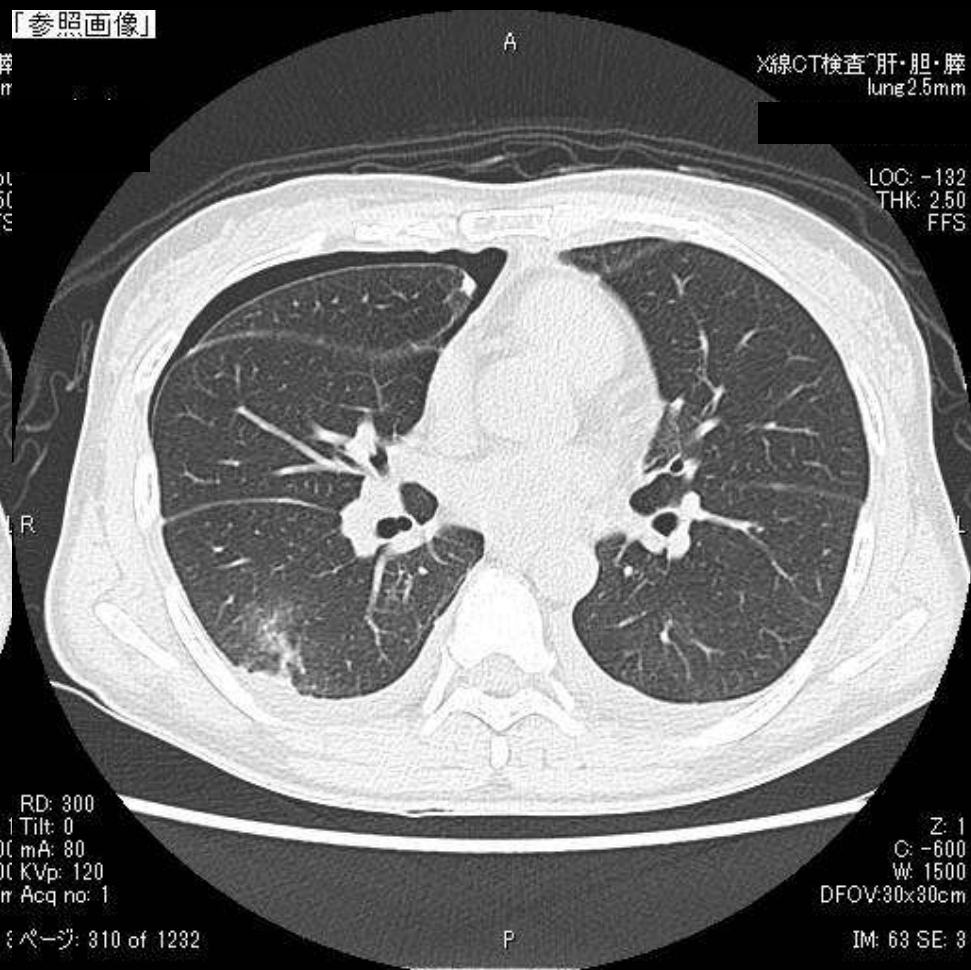

胸部, 冠状断像

参照画像]



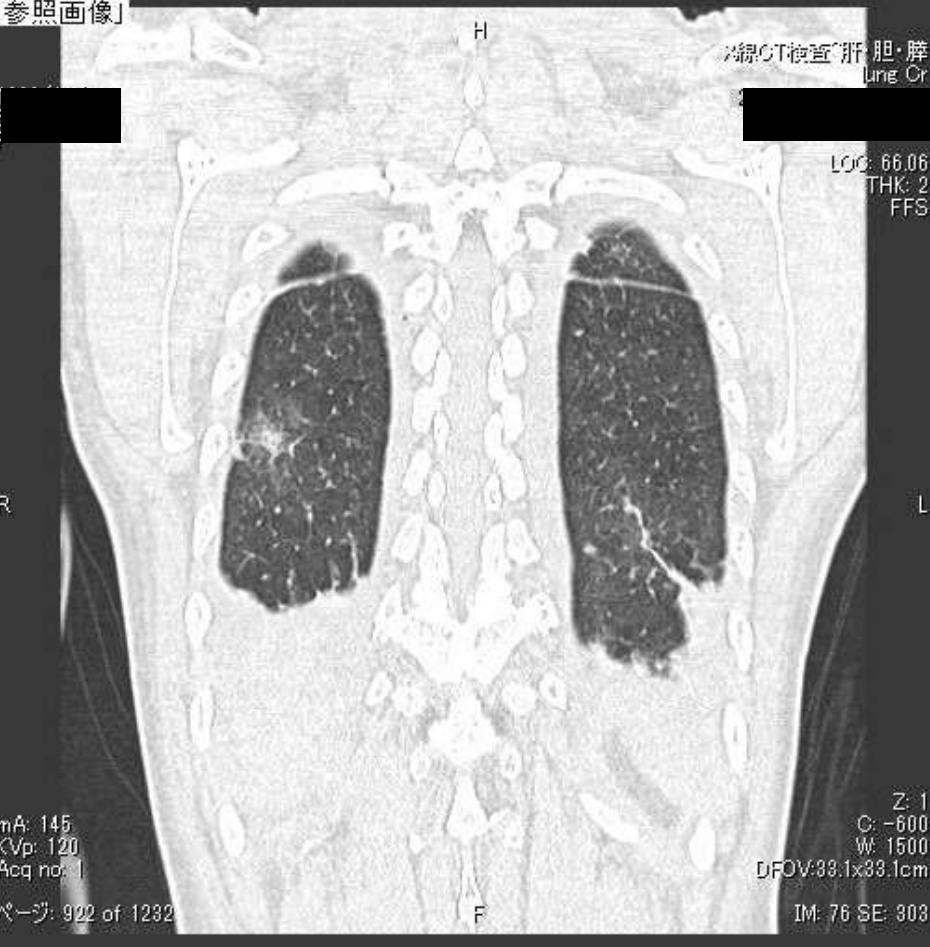

参照画像]

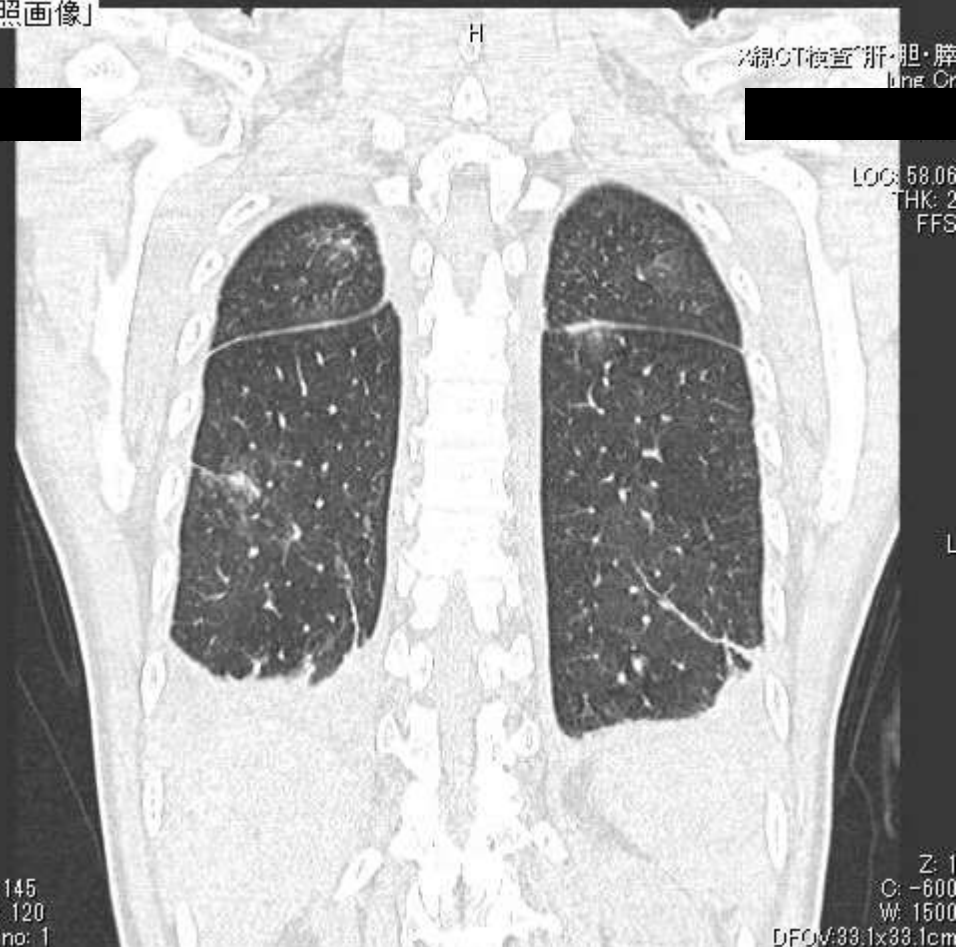

初診時CT(腹部)

Omnipar



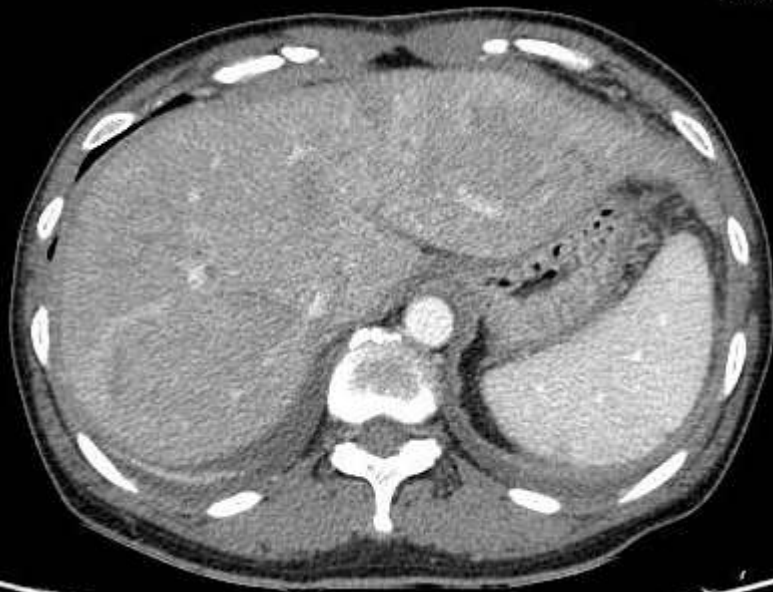

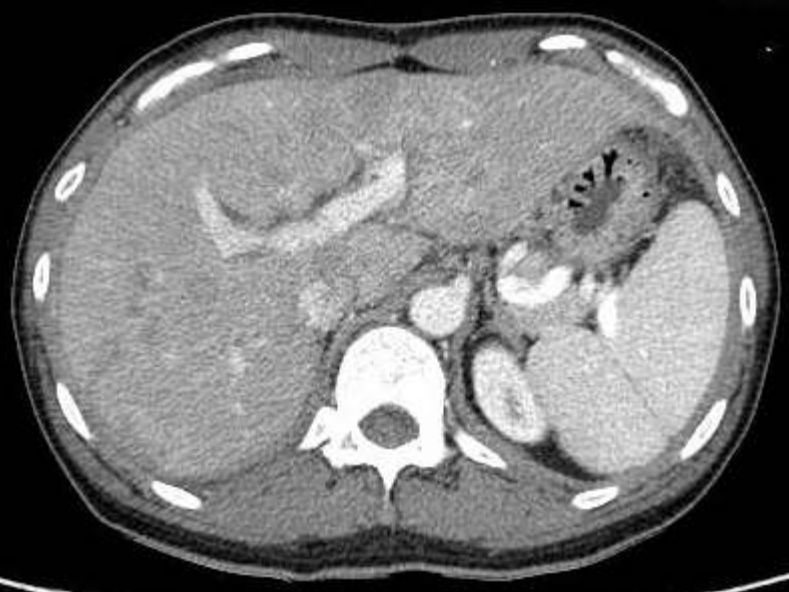

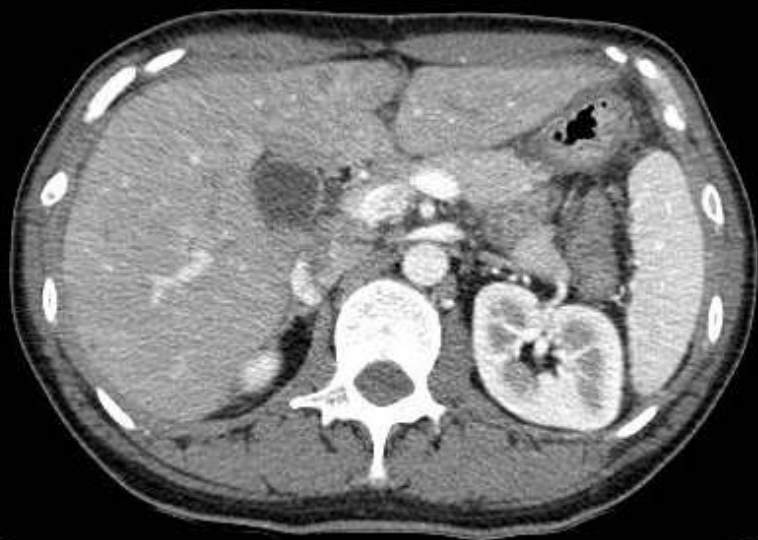

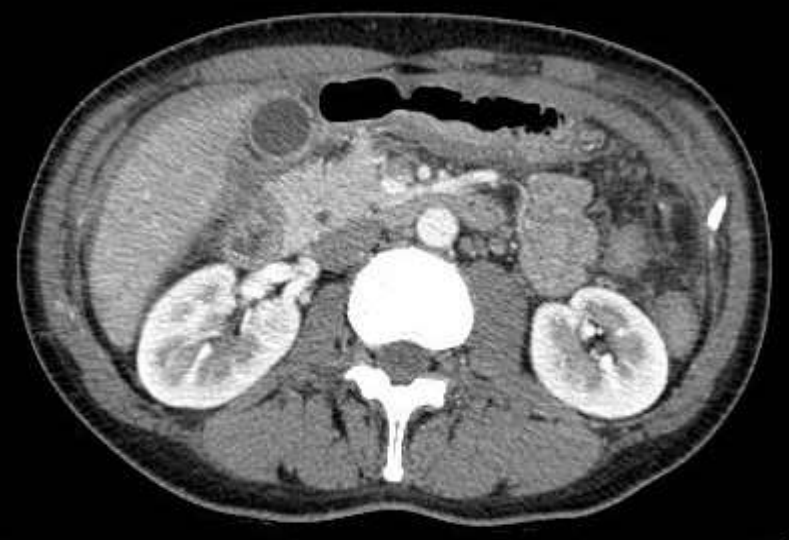

初診時MRI(T2強調像, 拡散強調像)



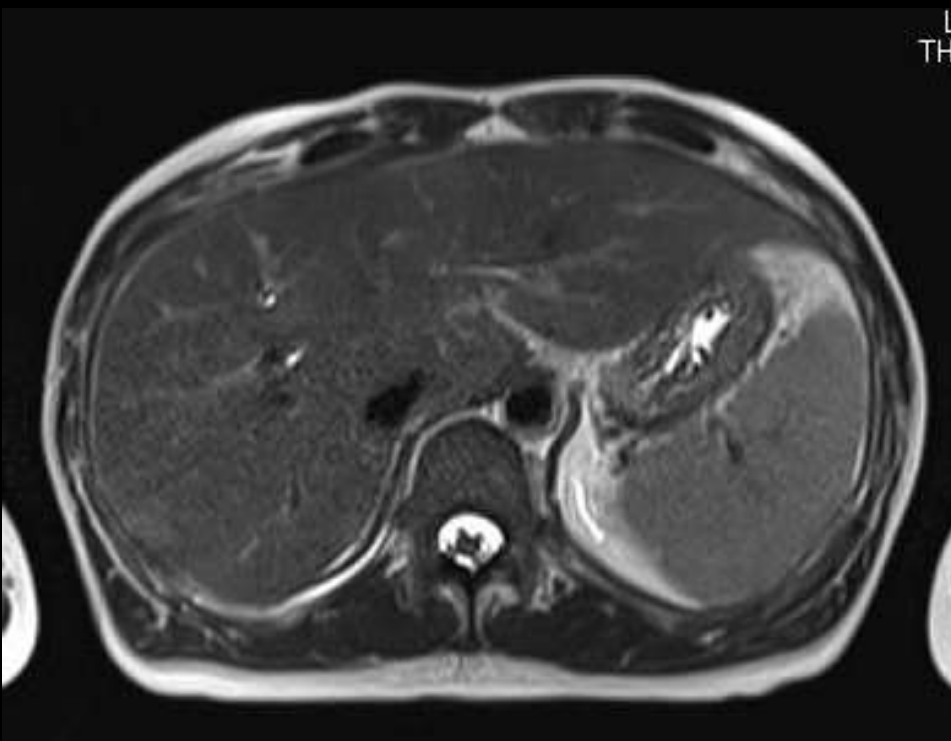

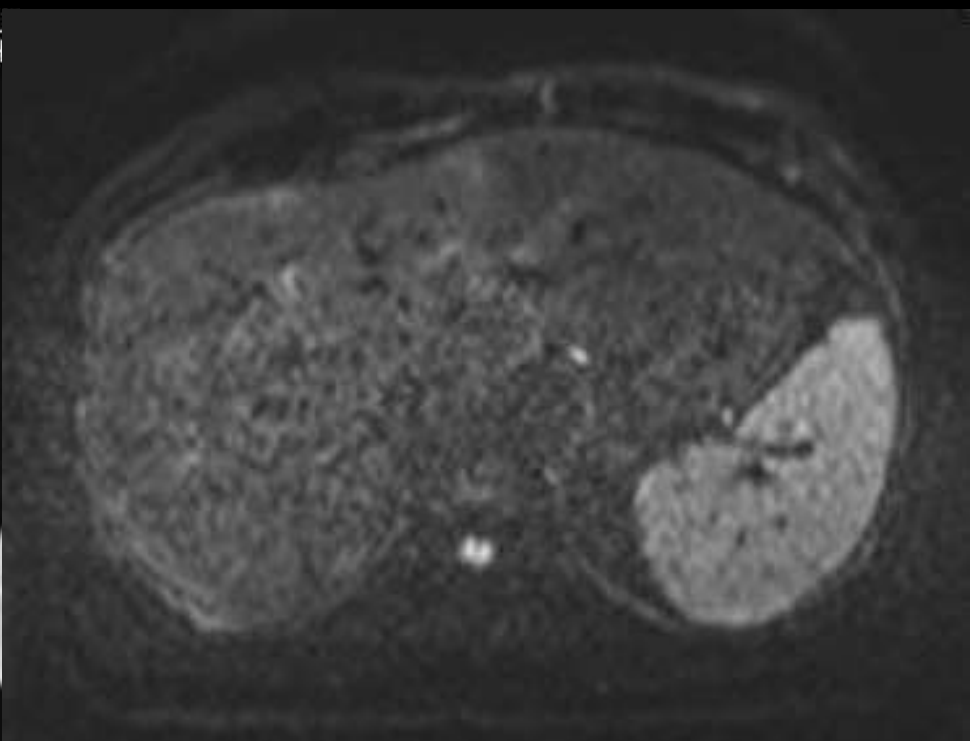

脂肪抑制T1強調像 造影前/造影後60秒

