

脾臟

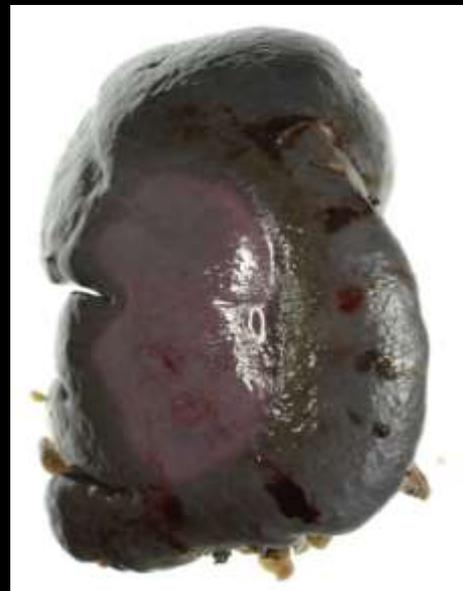

切除標本

脾尾部



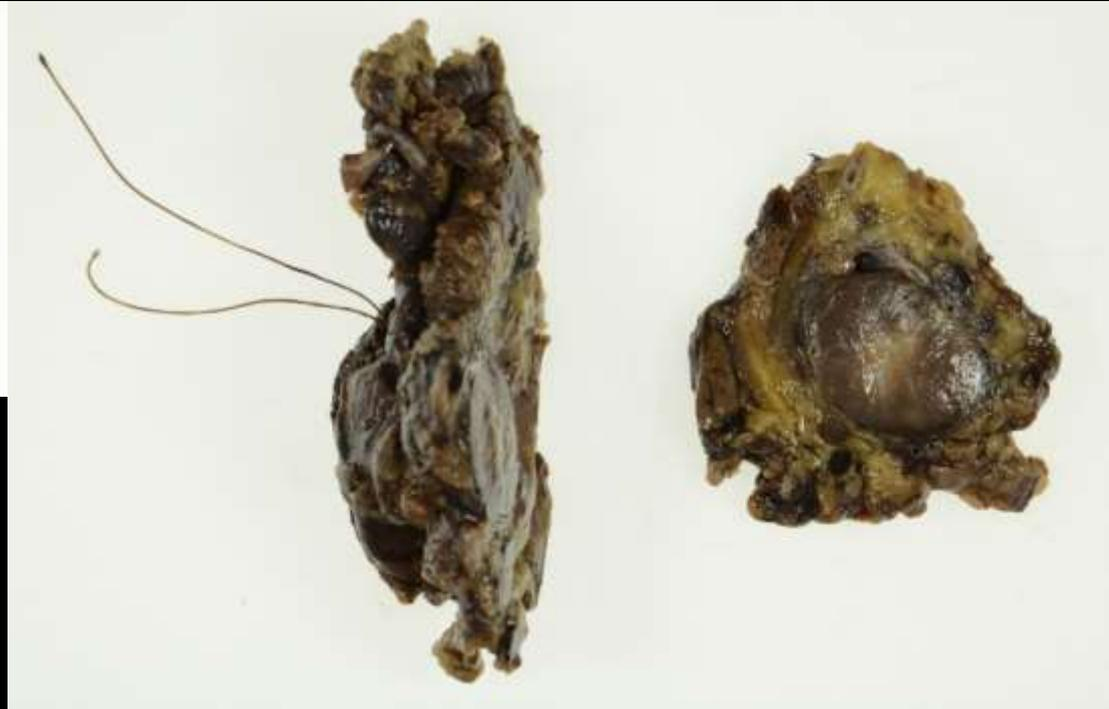

病理所見

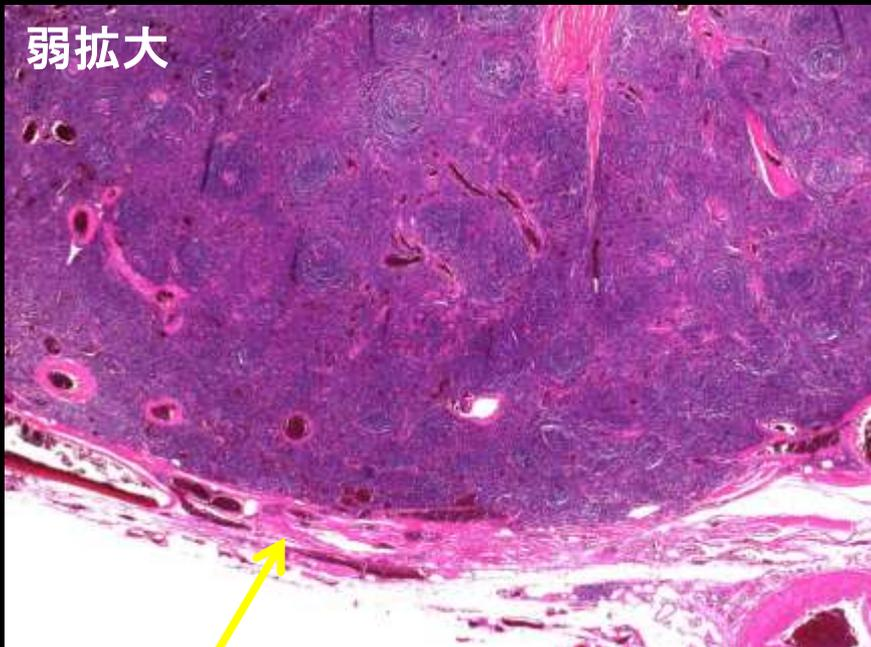

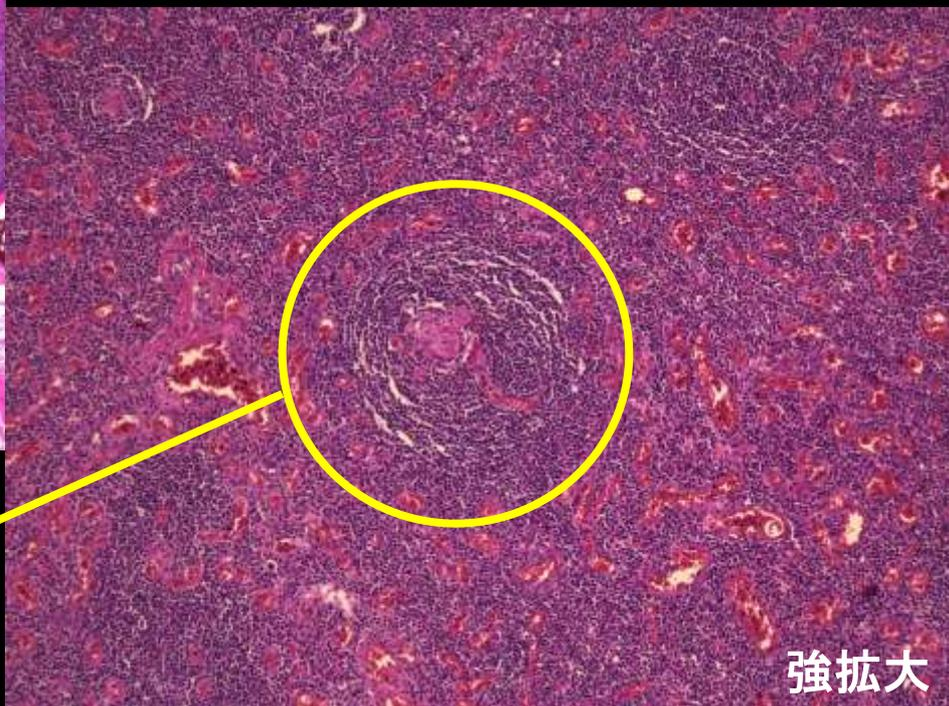

線維性被膜

- ・ 萎縮した胚中心
- ・ 強調されたマントル層

病理所見

壁の硝子化を伴う毛細血管



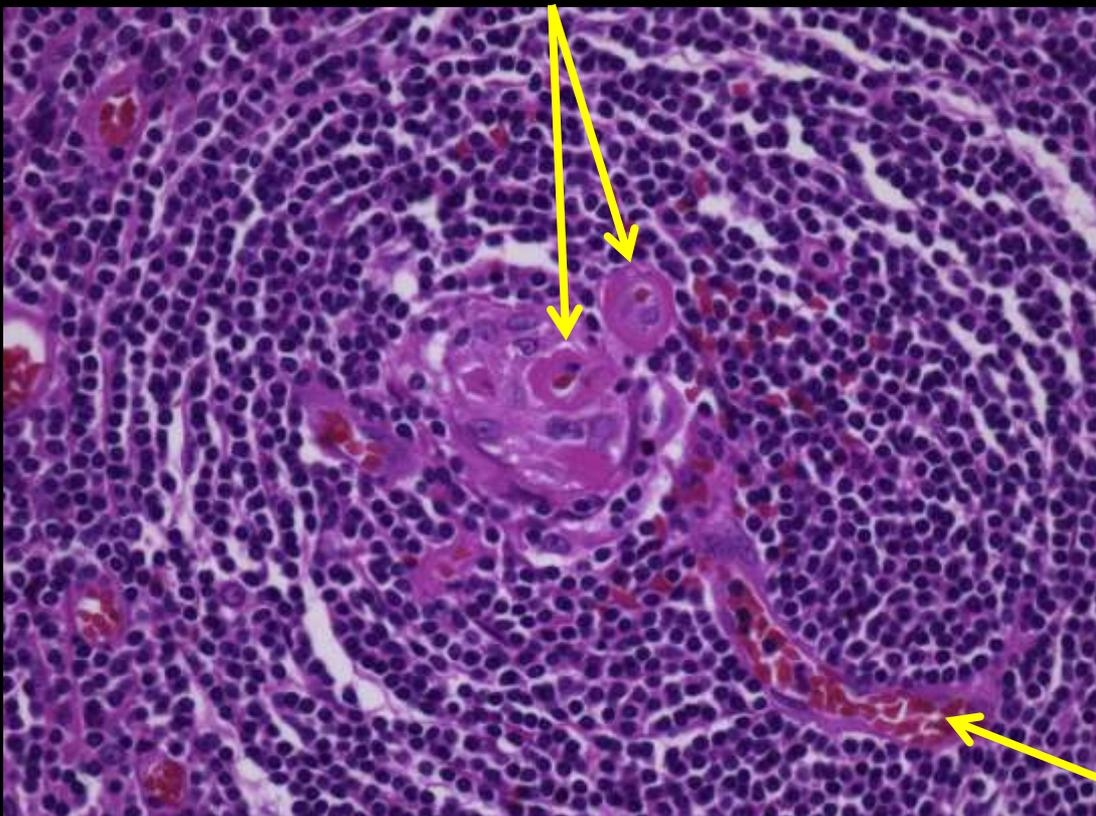

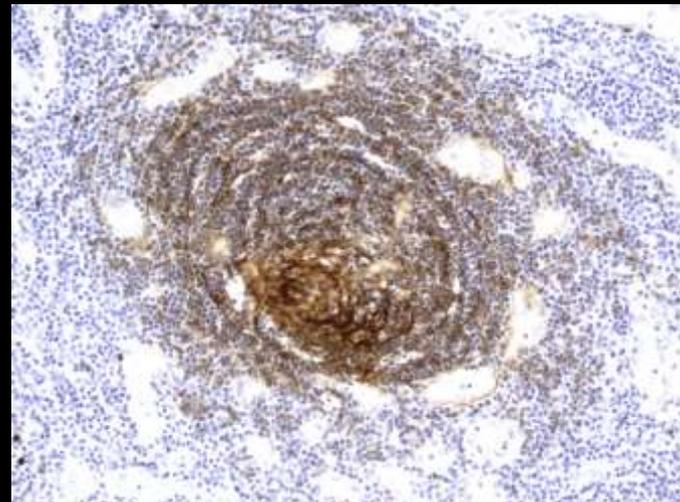

胚中心に侵入する毛細血管

病理所見

