造影CT画像



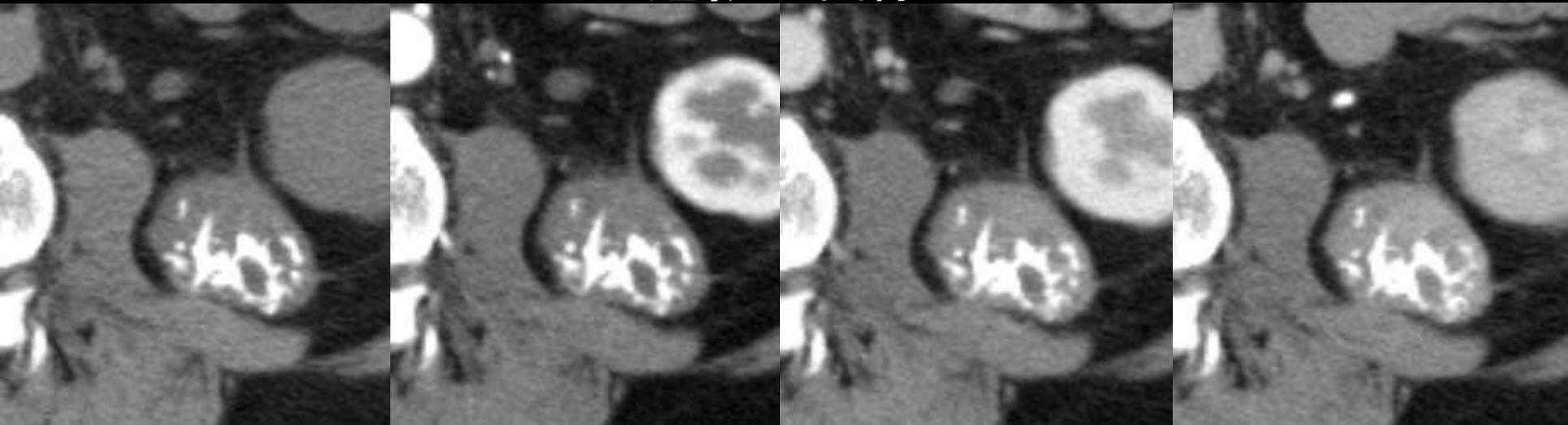

単純

動脈優位相

門脈優位相

遅延相

MR画像



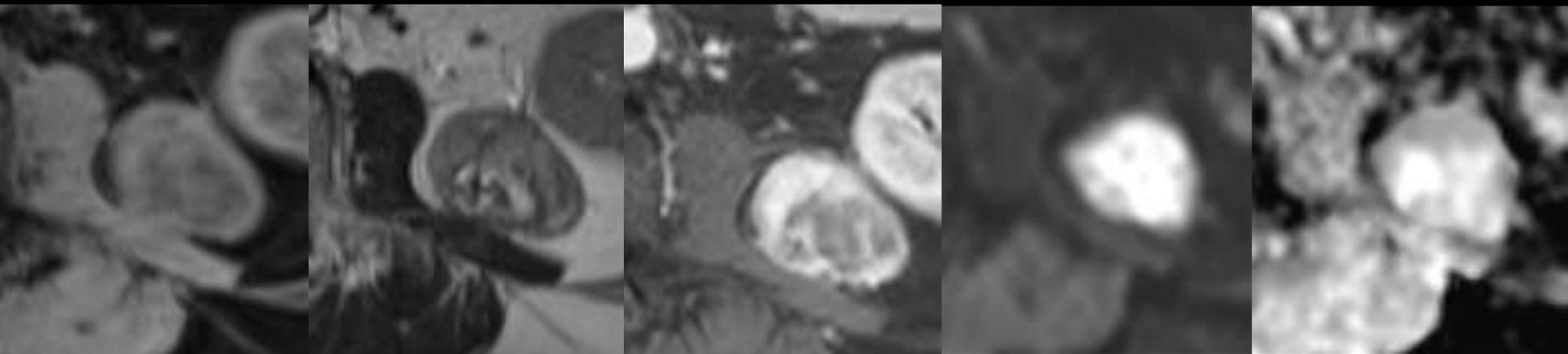

脂肪抑制
T1強調画像

T2強調画像

造影後
脂肪抑制
T1強調画像

拡散強調画像

ADC map

PET-CT 融合画像



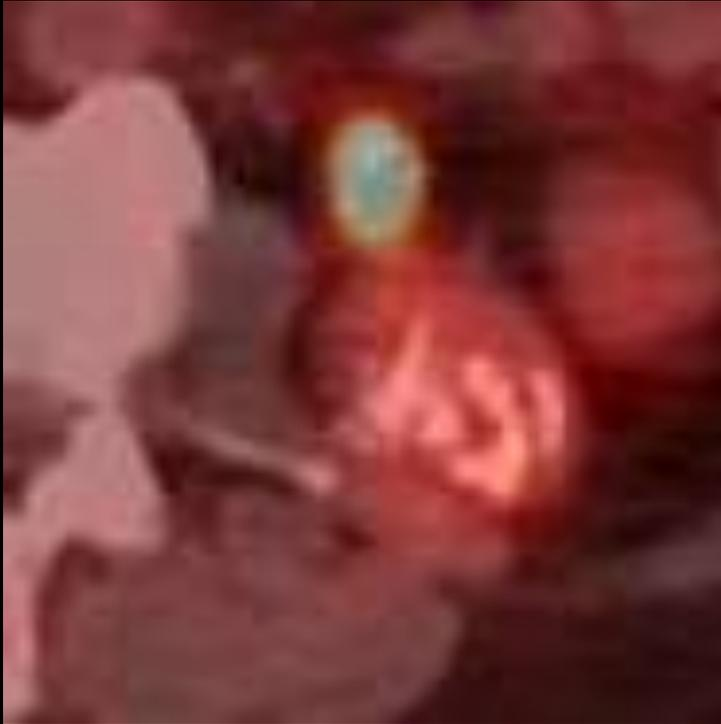

病変のSUVmax=2.3