



【術中写真&右卵巢摘出標本】

#B 肉眼的にはチョコレート嚢胞様

#B

#A 充実部を切り出し標本作製

【 右卵巢摘出標本・肉眼像 】







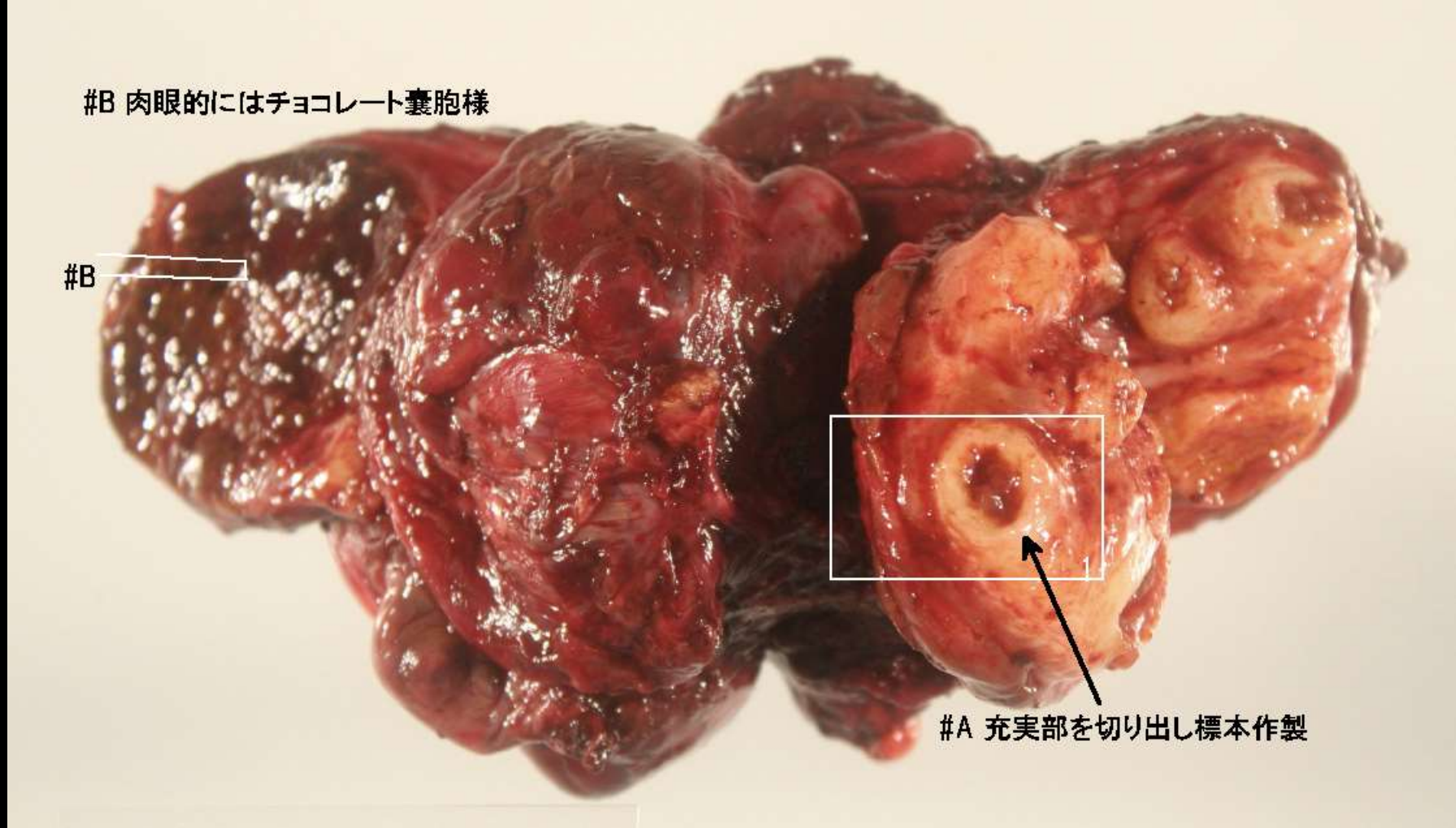

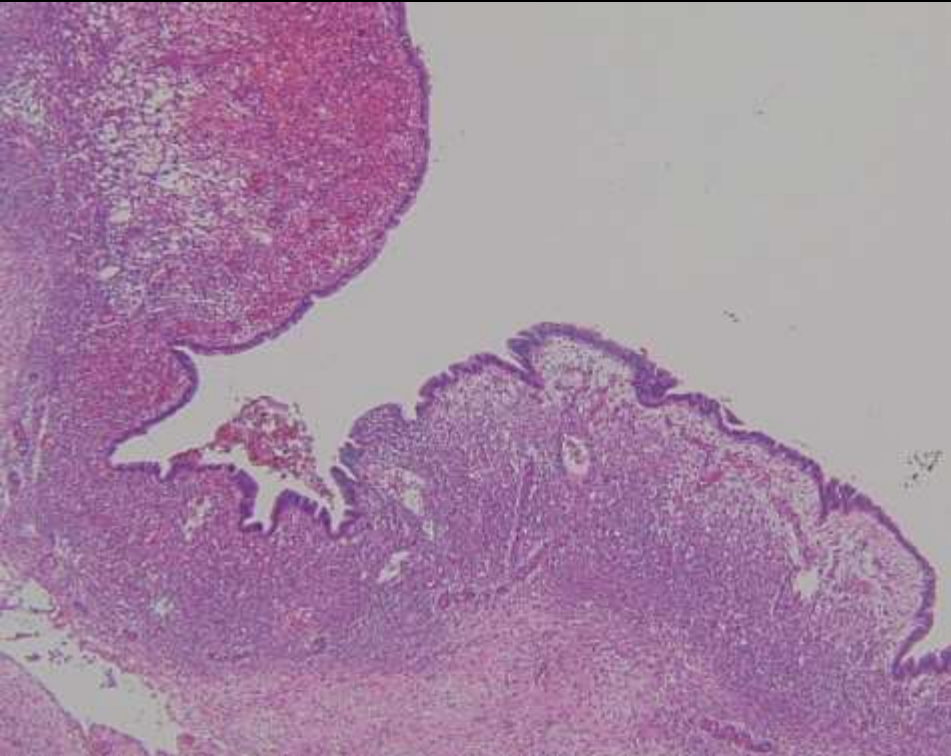

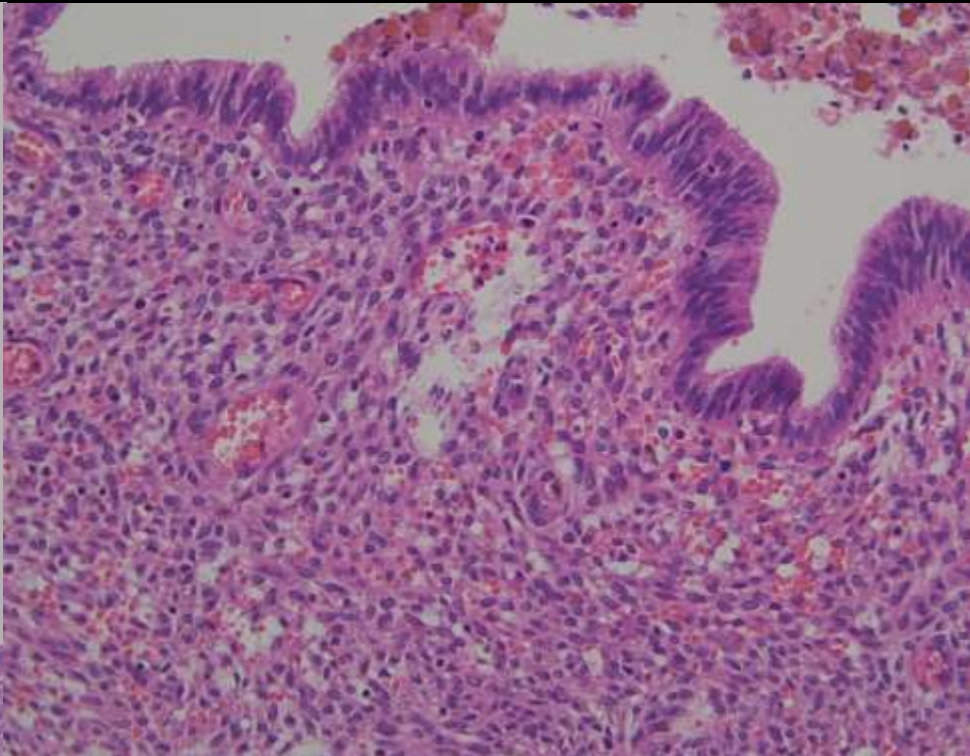

【 病理所見(HE染色) 弱拡/強拡 】