画像所見

造影CT(虫垂病変)



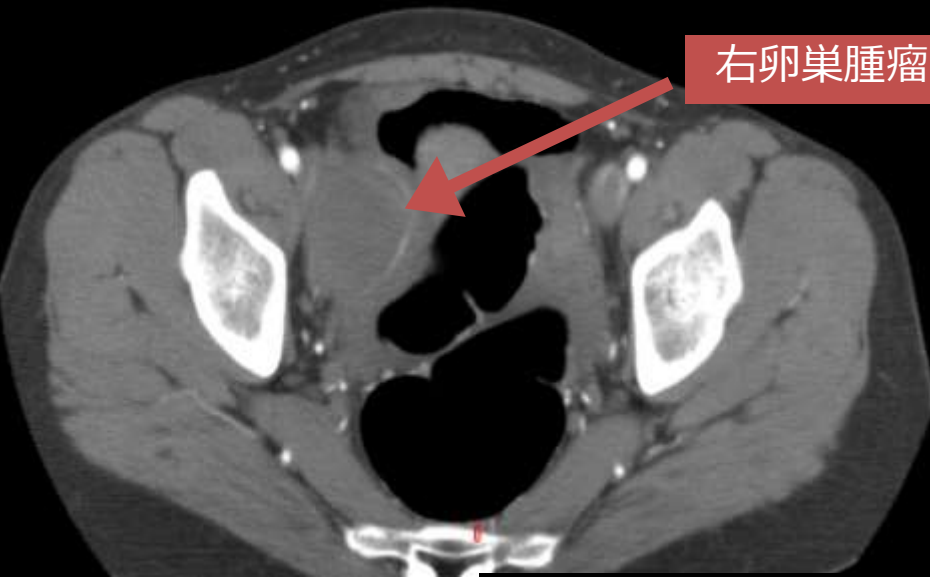

右卵巢腫瘍



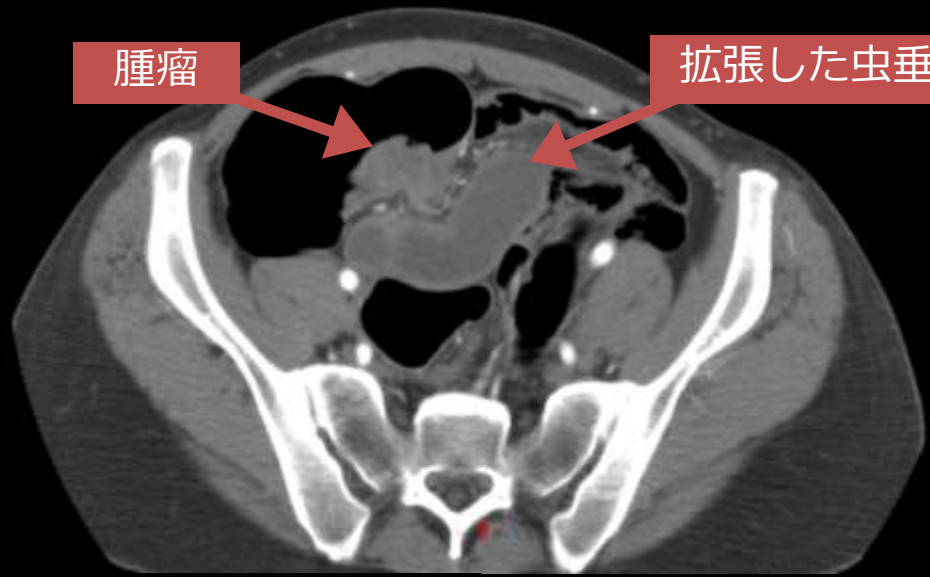

腫瘍

拡張した虫垂

造影CT(虫垂根部)

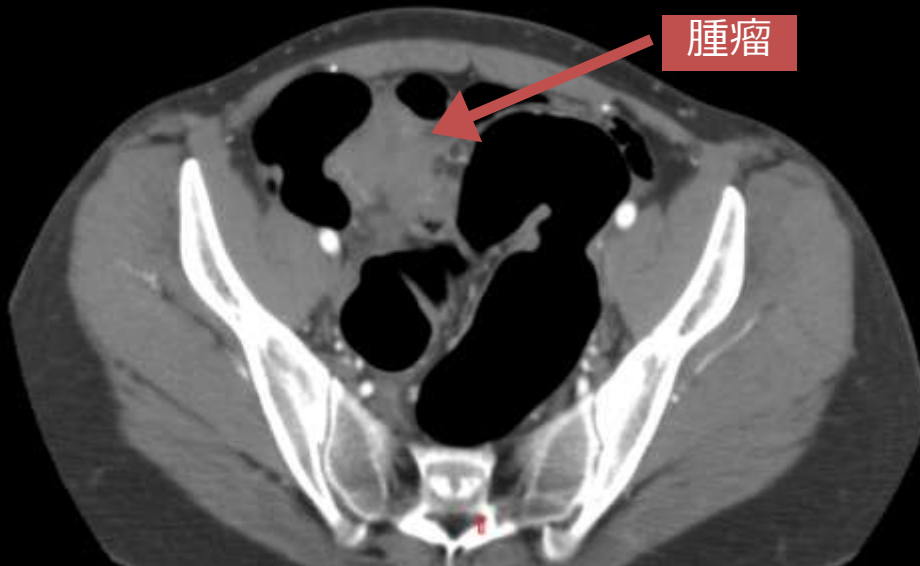

腫瘍

MRI T1/T2強調画像 水平断



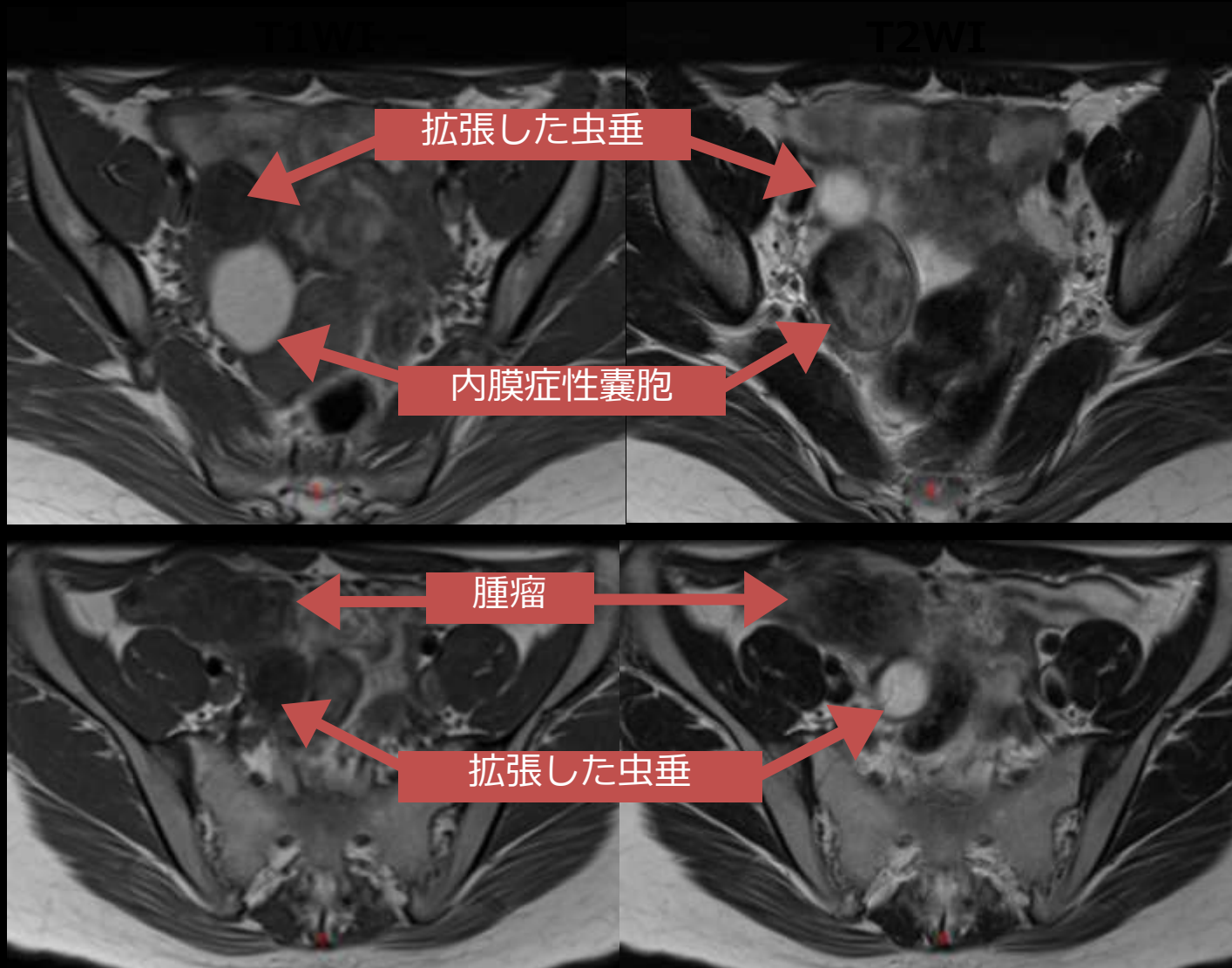

MRI T2強調画像 矢状断



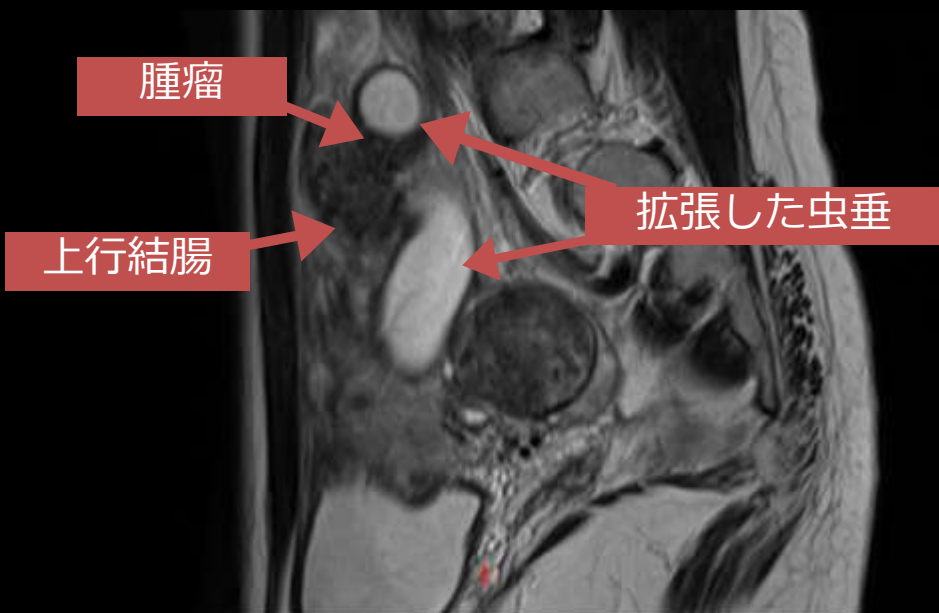

下部消化管内視鏡検査



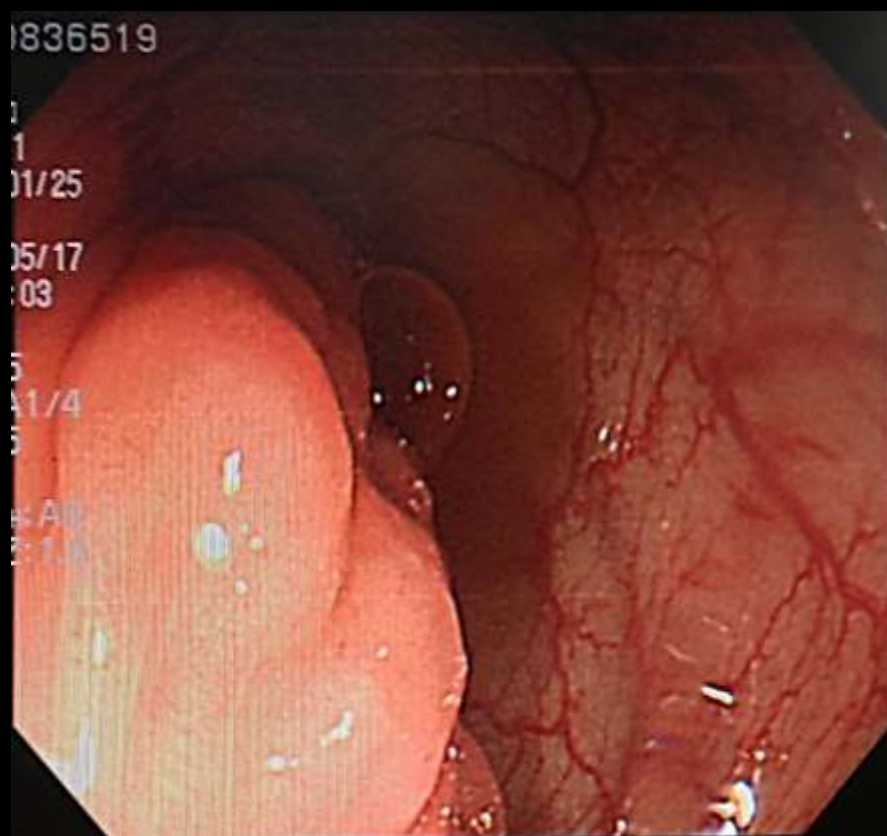

病理

