単純X線写真



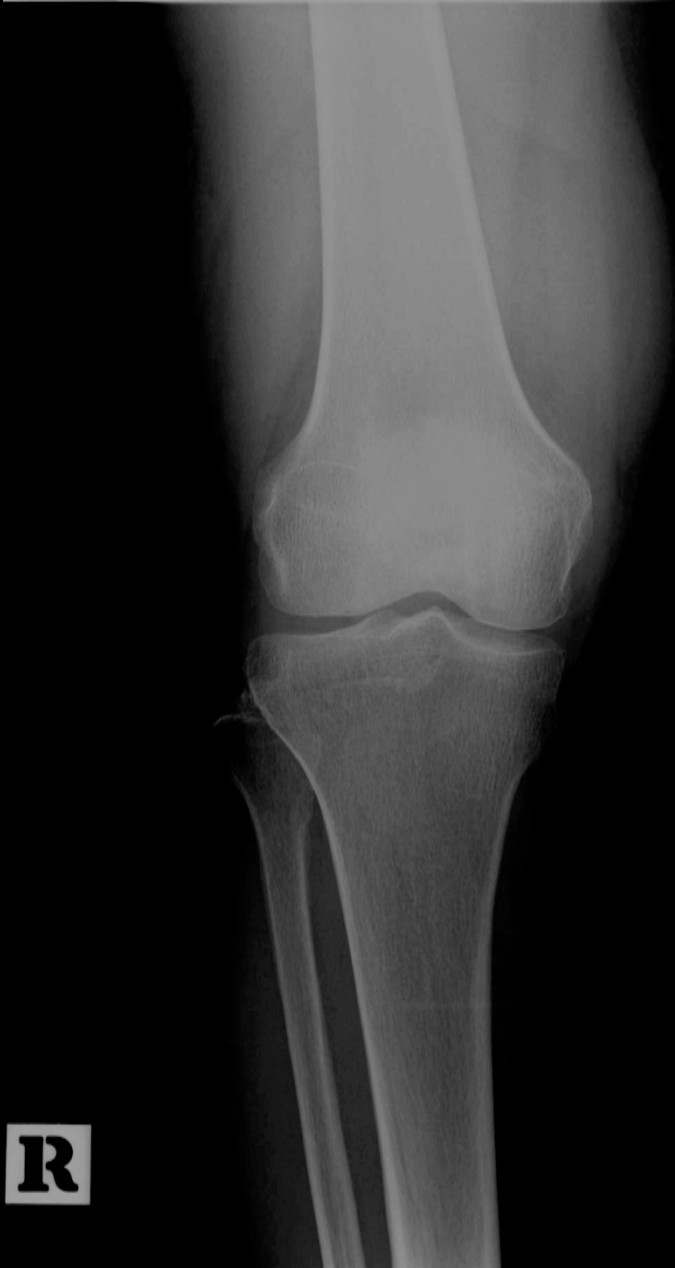

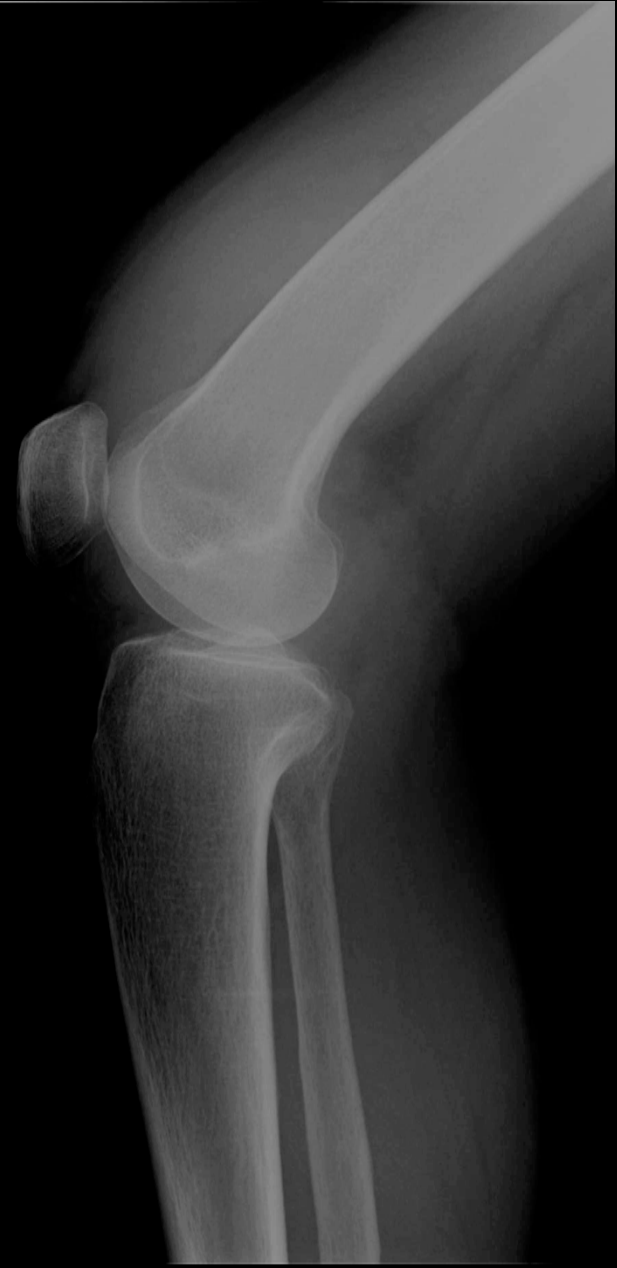

MRI
T1強調像 矢状断



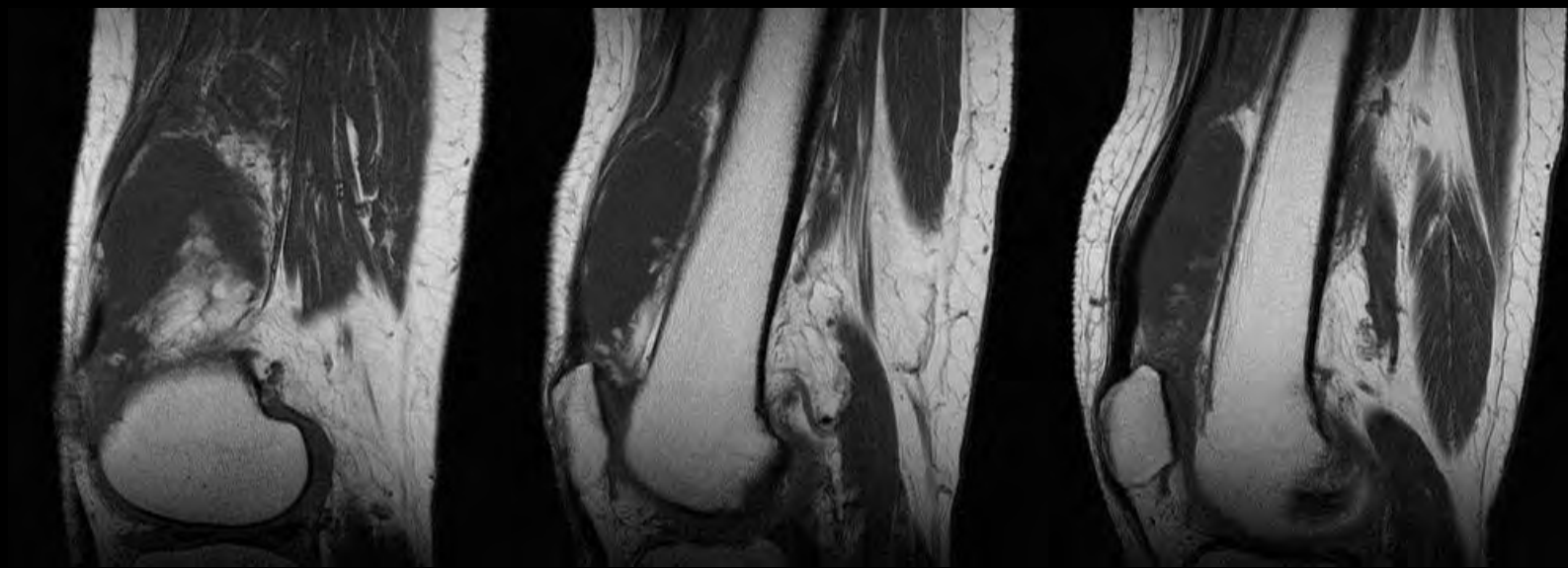

T2強調像 矢状断



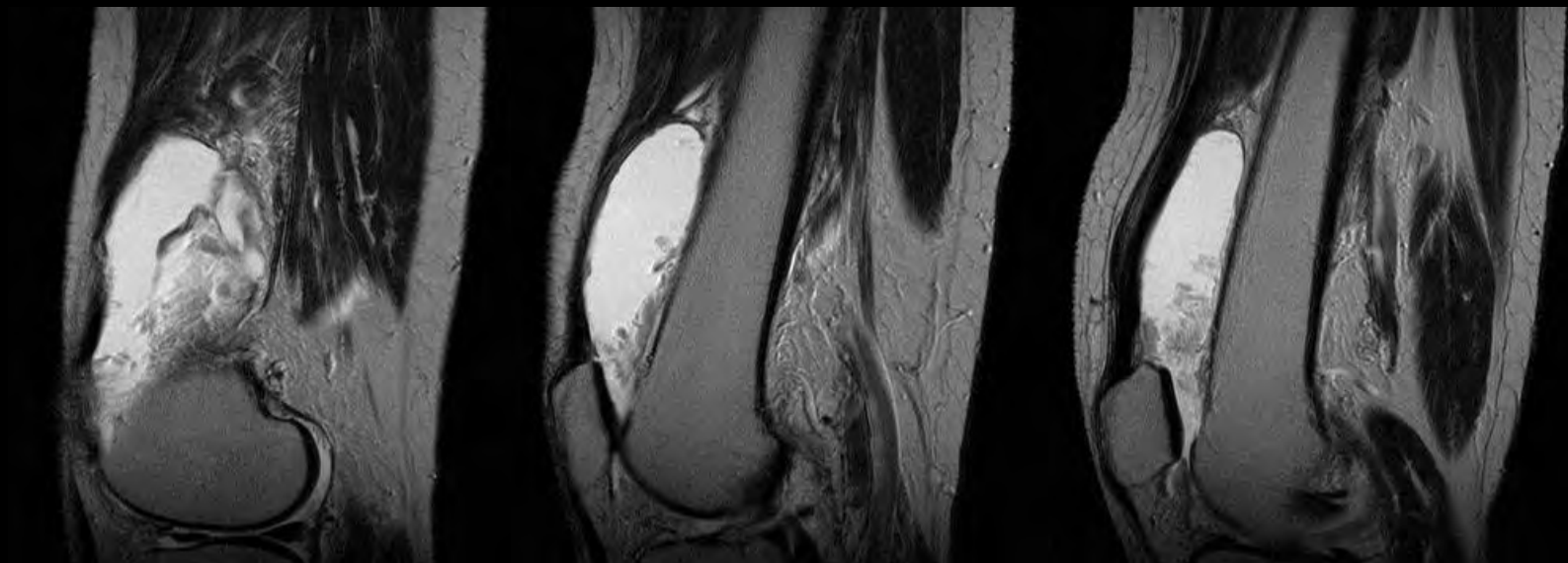

T1強調像 軸位断



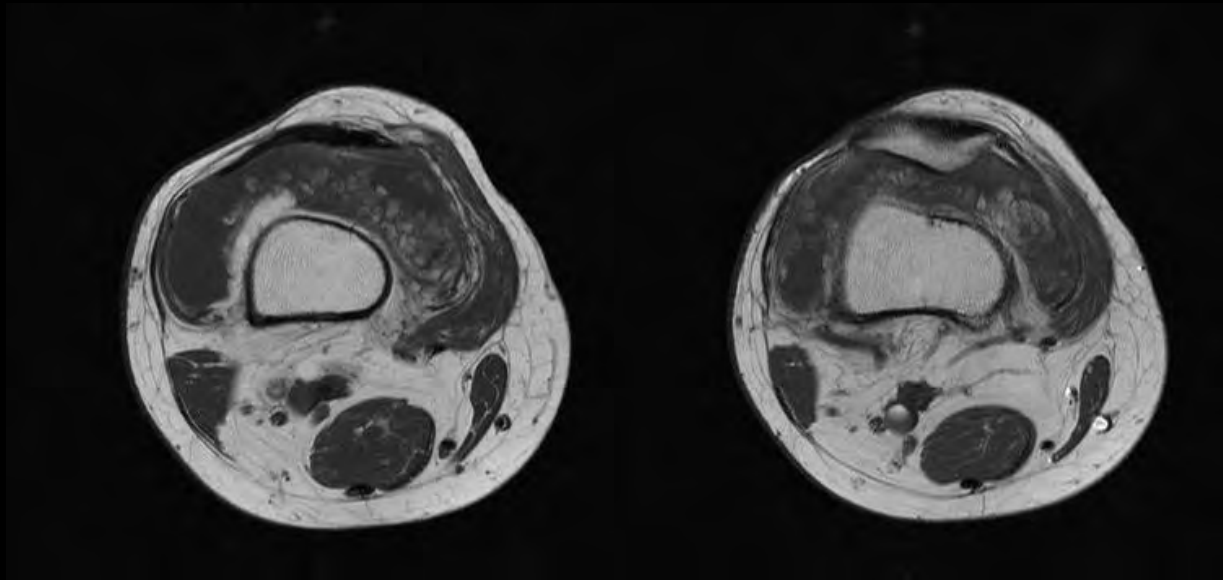

脂肪抑制T1強調像 軸位断



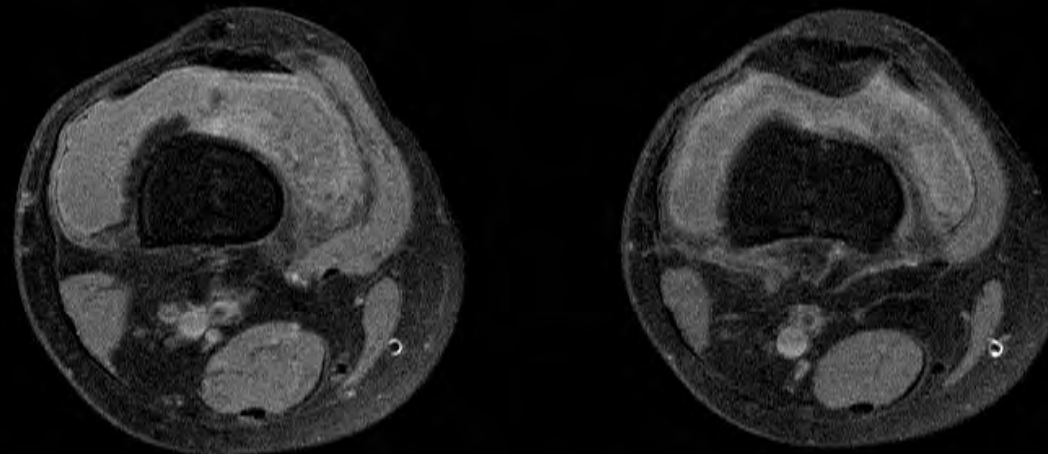

グラディエントエコーT1強調像 軸位断

in phase



opposed phase



造影後脂肪抑制T1強調像
矢状断



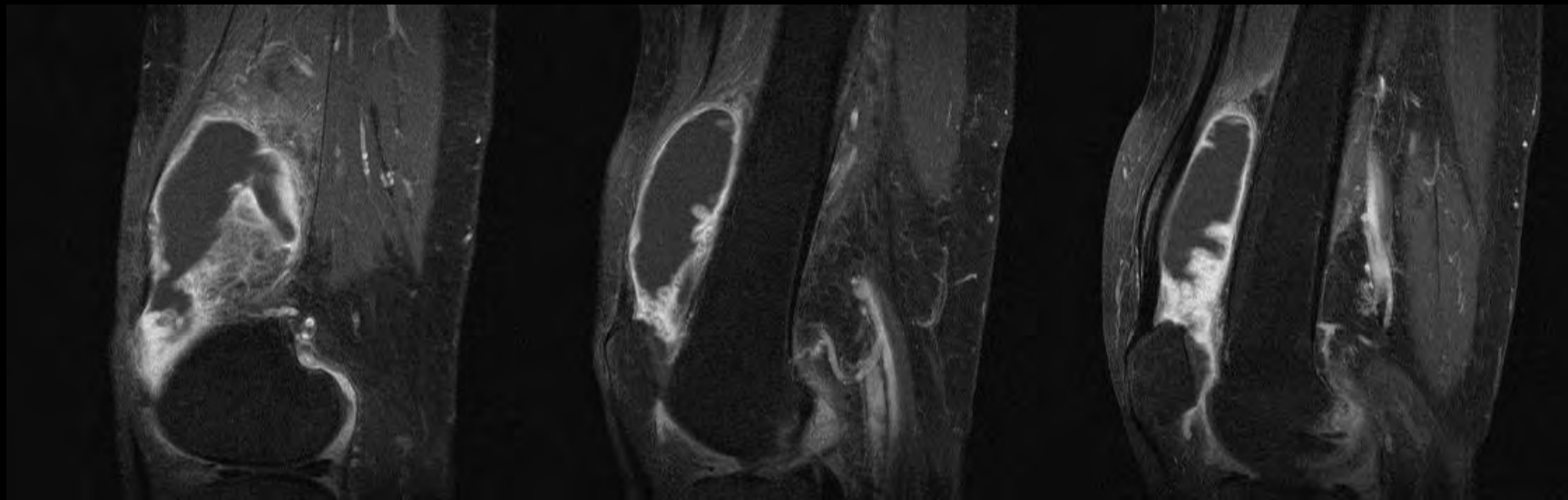

軸位断

