



● CT (翌年1月) : NE



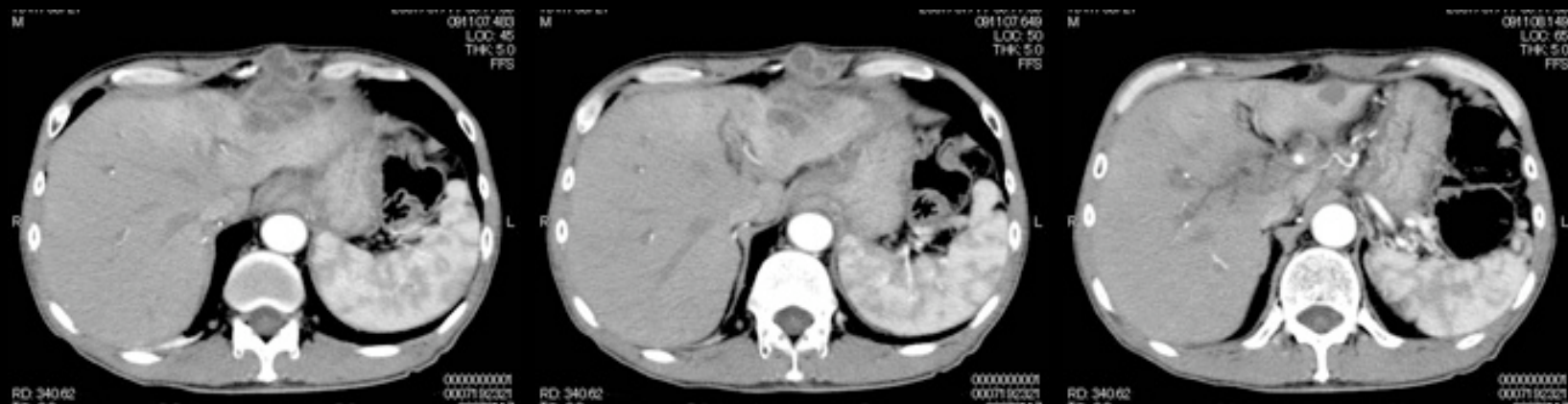

● CT (翌年1月) : Arterial phase



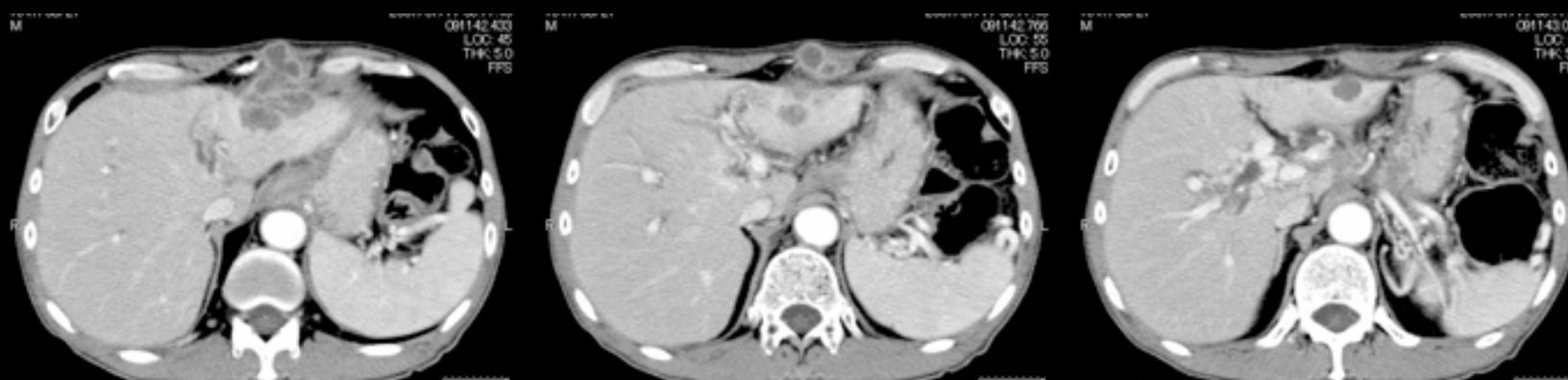

● CT(翌年1月):Portal phase



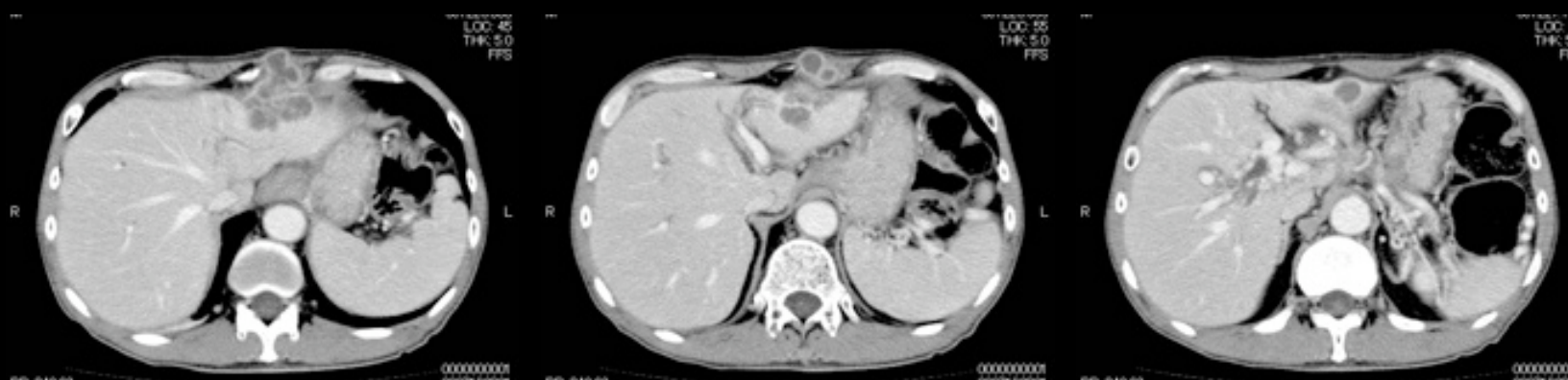

● CT(翌年1月):Late portal phase



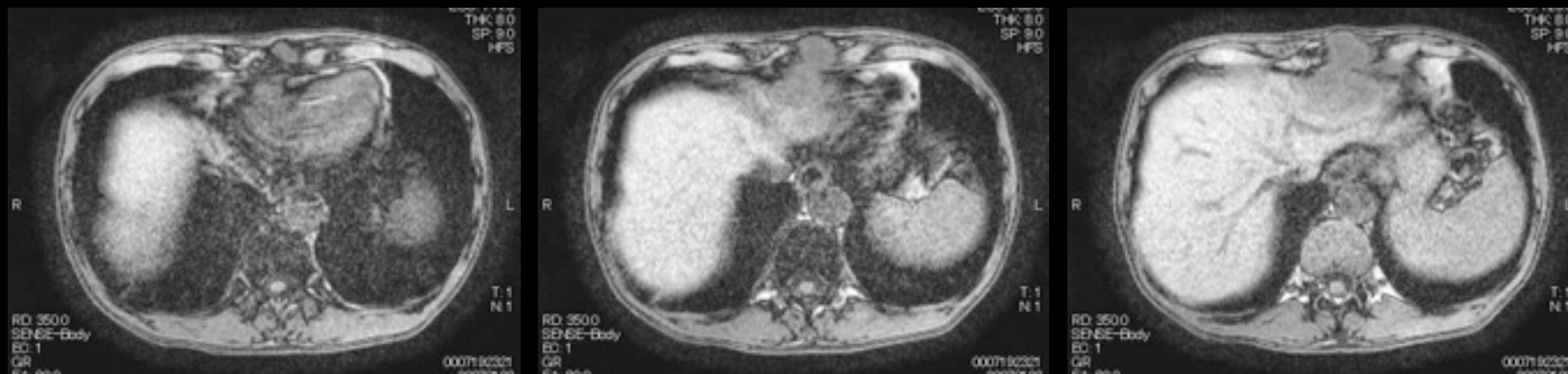

● MRI (翌年1月): T1WI



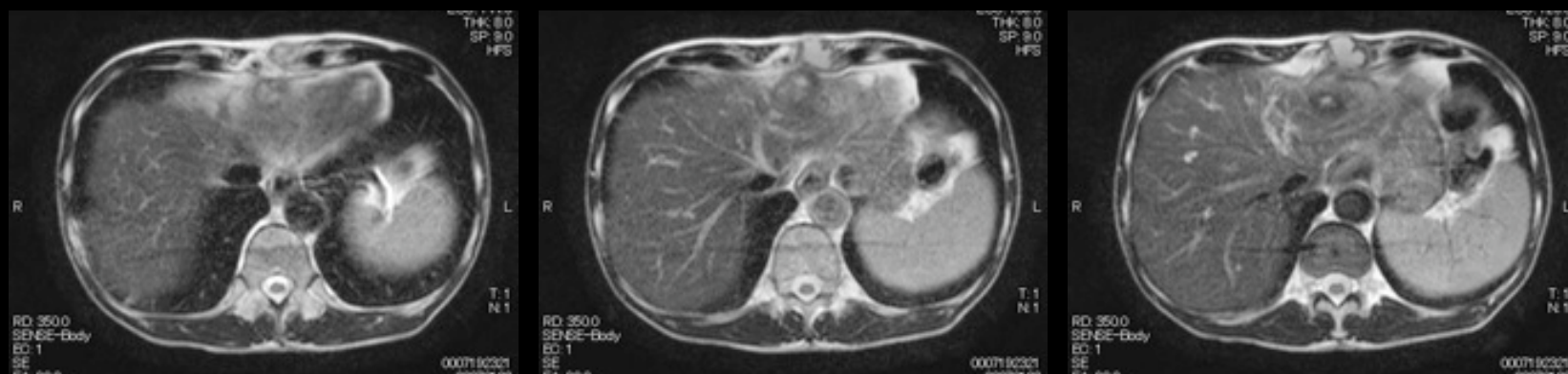

● MRI (翌年1月): T2WI



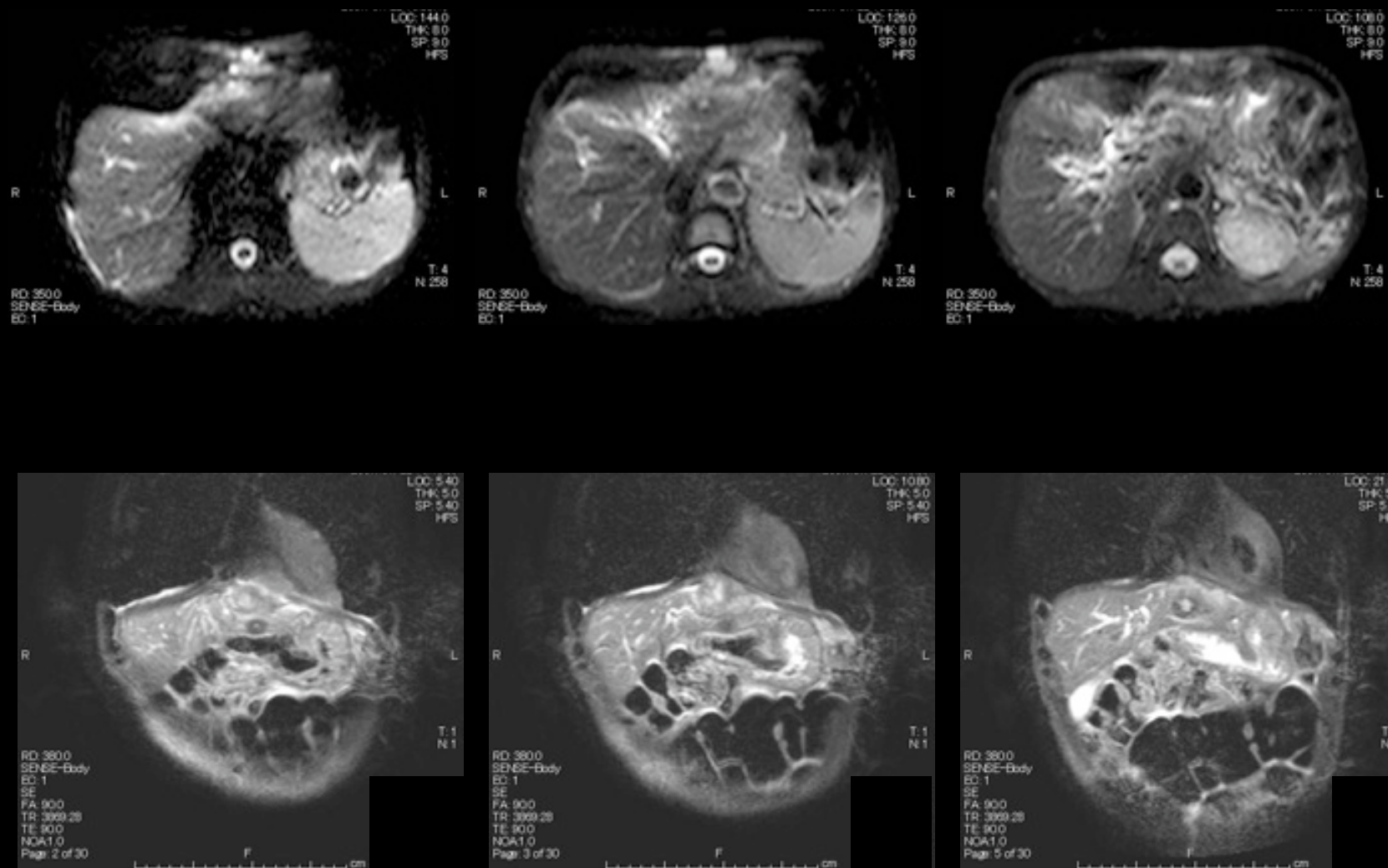

● MRI (翌年1月): DWI, corT2WI